

Casos Clínicos de Odontologia Anatômica Restaurativa

Obs.:

Temos a autorização dos pacientes para a exposição dos caso clínicos.

Casos Clínicos

**Recuperação anatômica de
região cervical comprometida
por abfração**



#1 Recuperação anatômica de região cervical comprometida por abfração

- Após 25 minutos



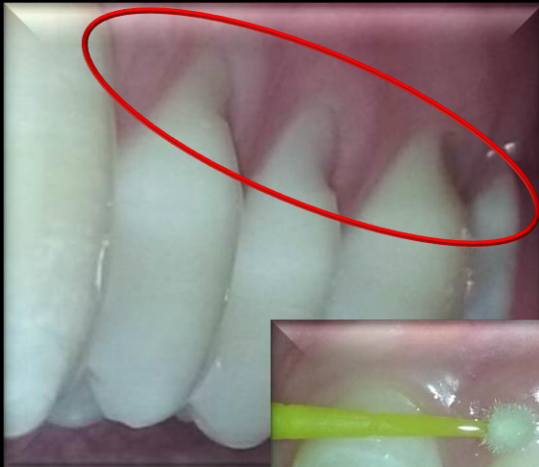

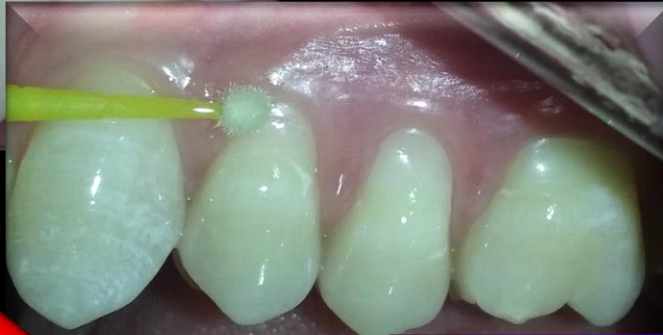

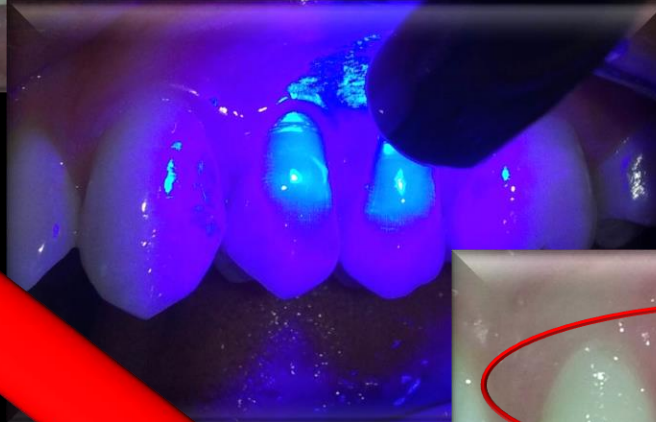

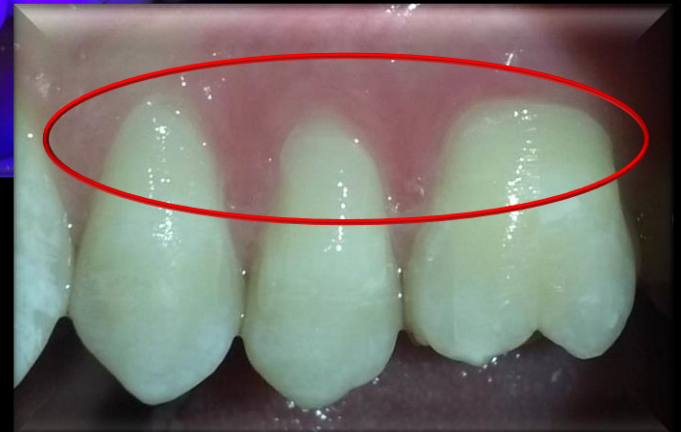

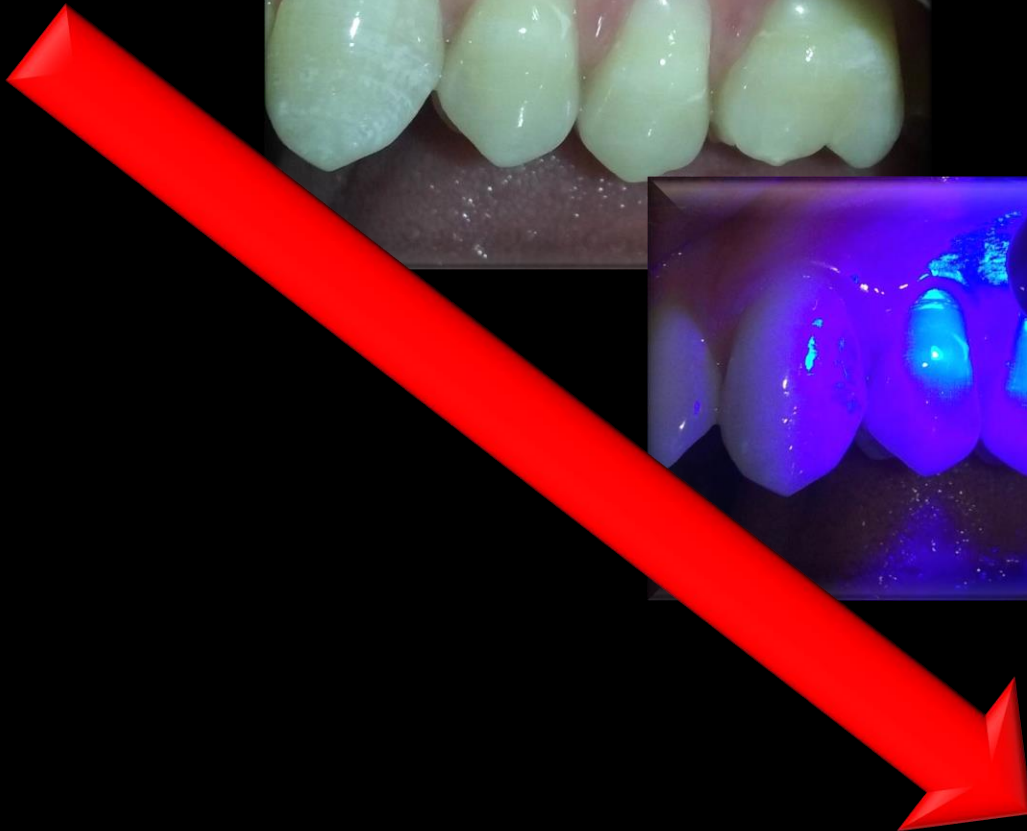

2 Recuperação anatômica de região cervical comprometida por abfração

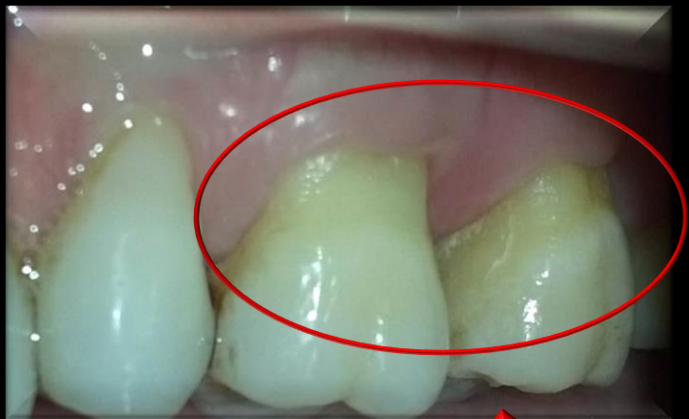

- Após 10 minutos



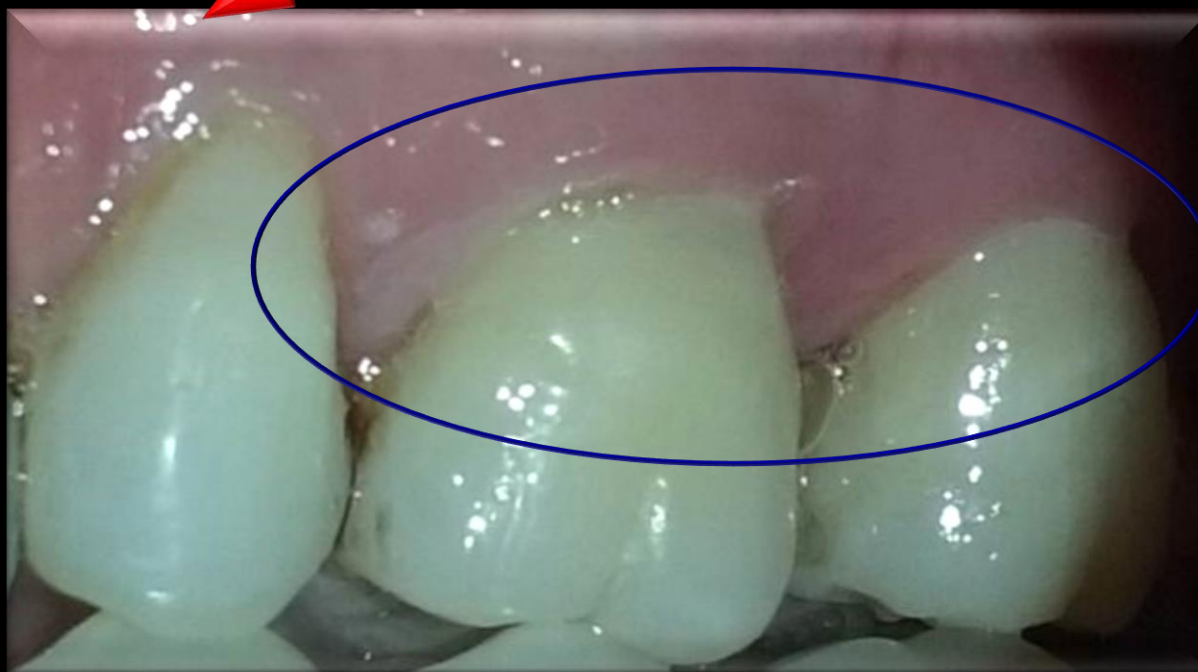

#3 **Recuperação anatômica
de região cervical
comprometida por abfração**

- Após 15 minutos



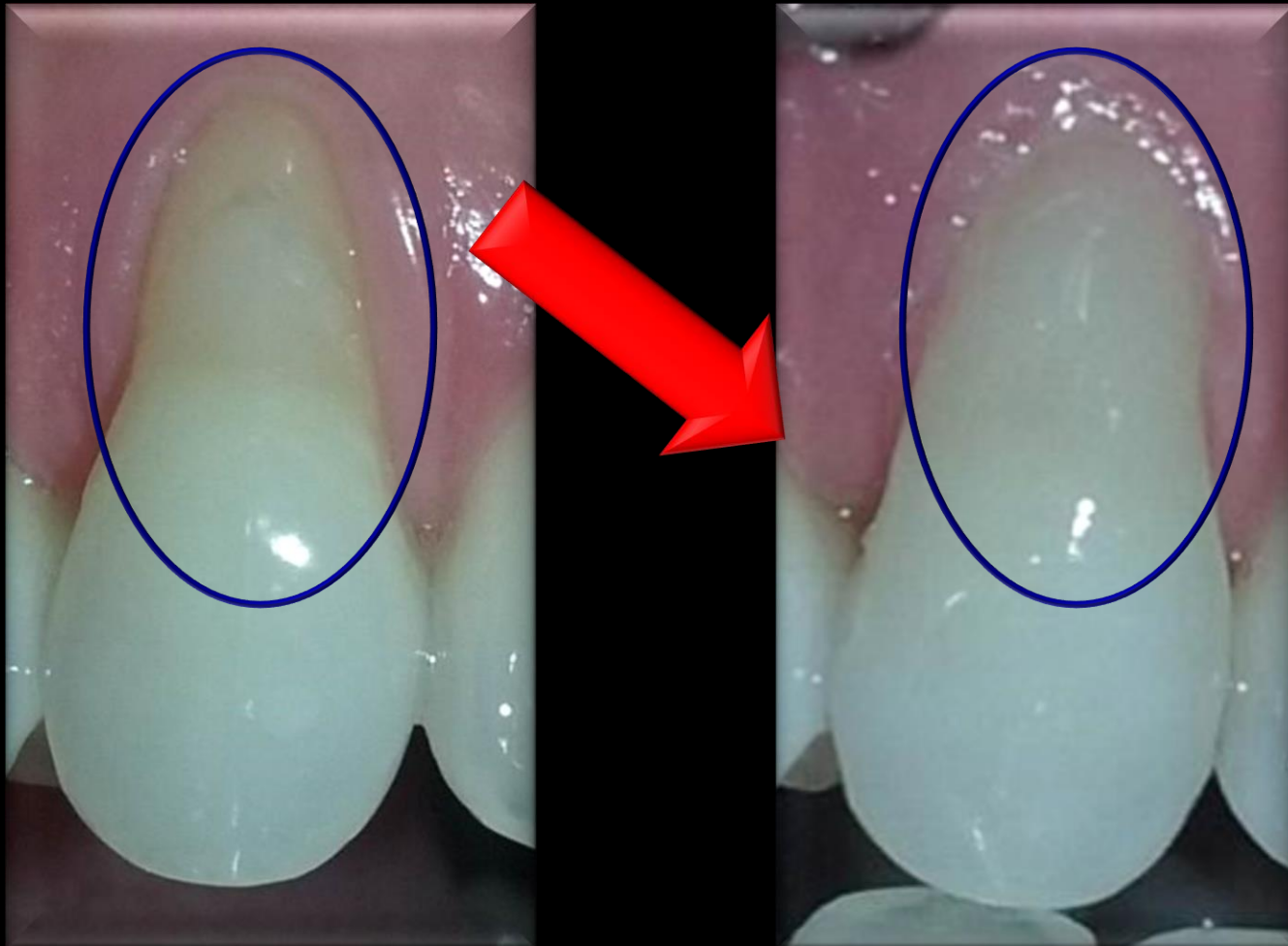

#4 Recuperação anatômica de região cervical comprometida por abfração



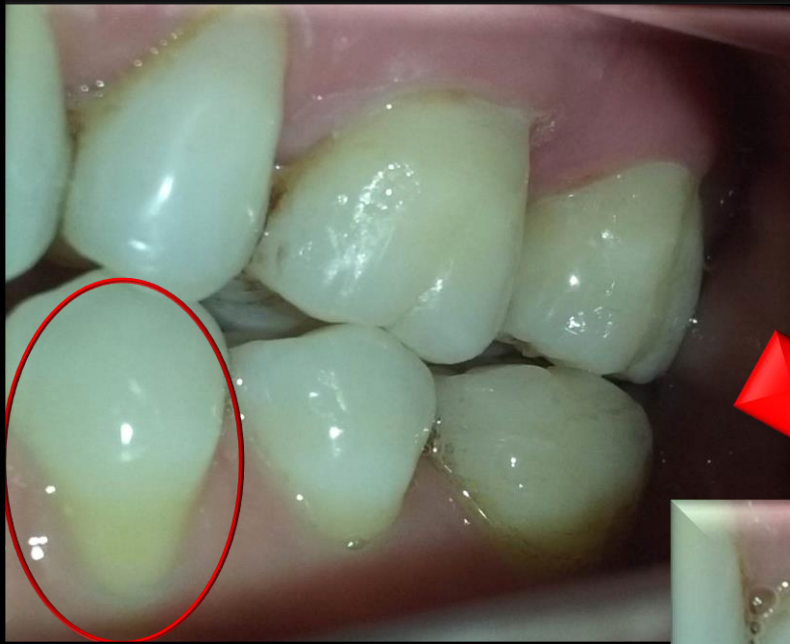

- Após 15 minutos



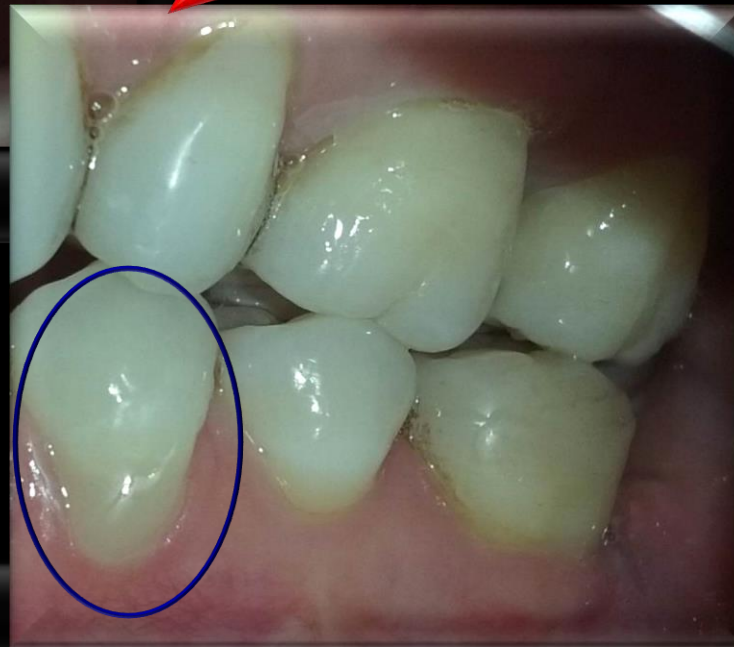

Casos Clínicos

**Recuperação anatômica de
pequenas fraturas e desgaste
por bruxismo**



#5 Recuperação anatômica de pequenas fraturas

- Após 10 minutos



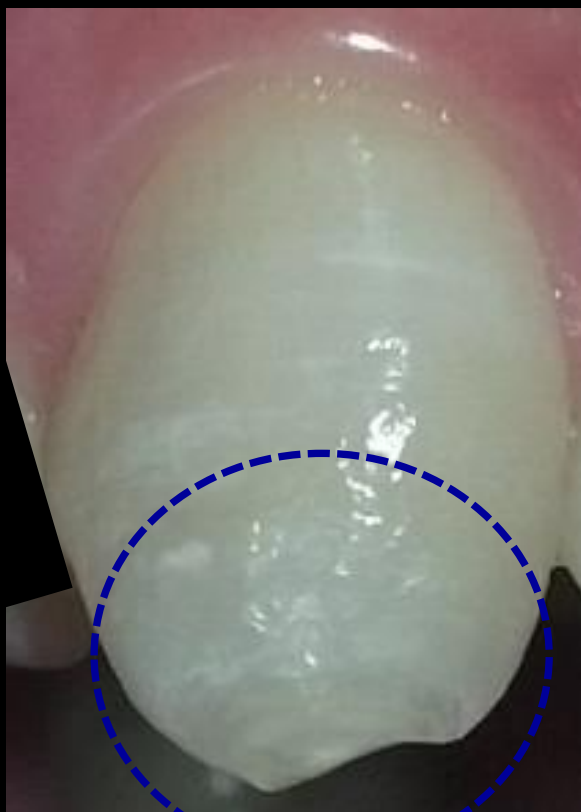

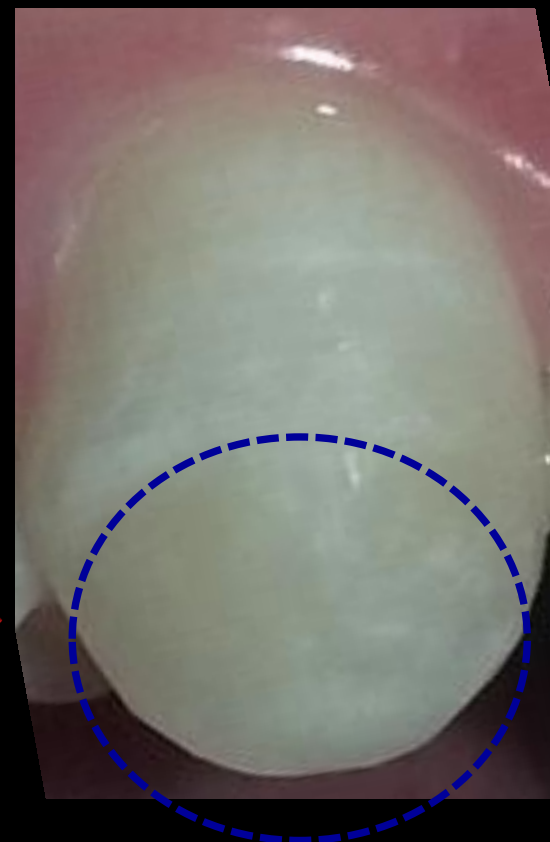

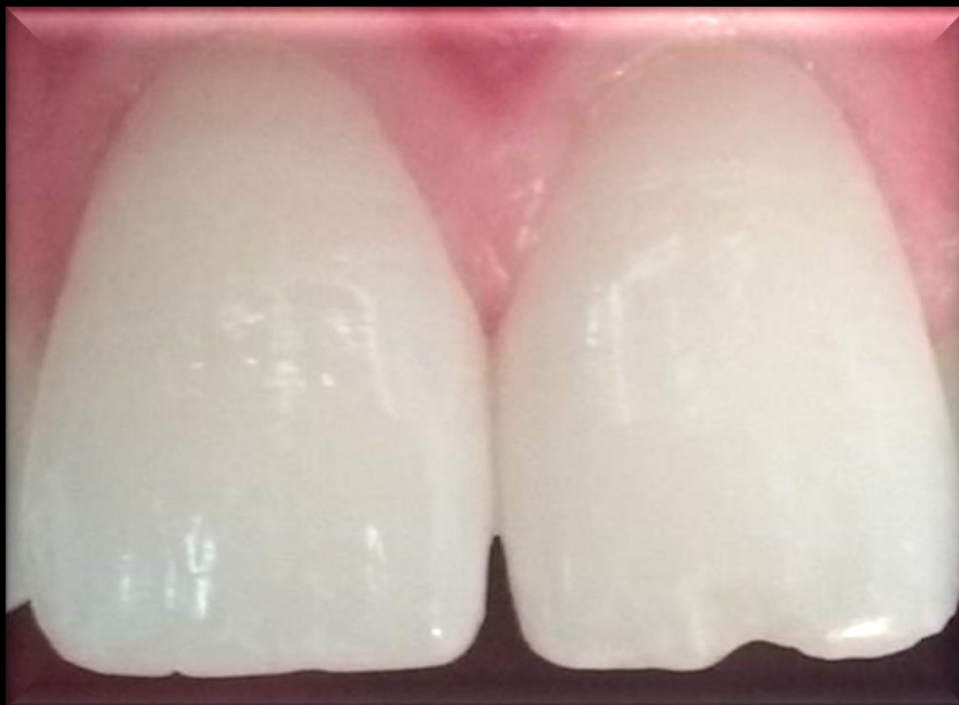

#6 Recuperação anatômica de pequenas fraturas

- Após 10 minutos

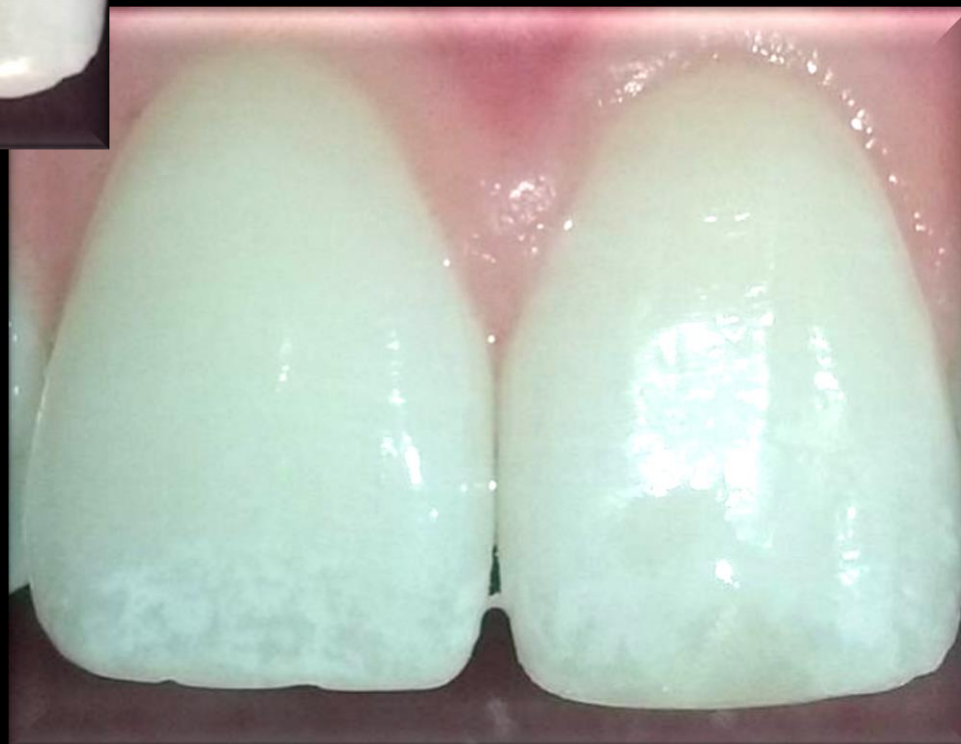

#7 Recuperação anatômica de desgaste por bruxismo



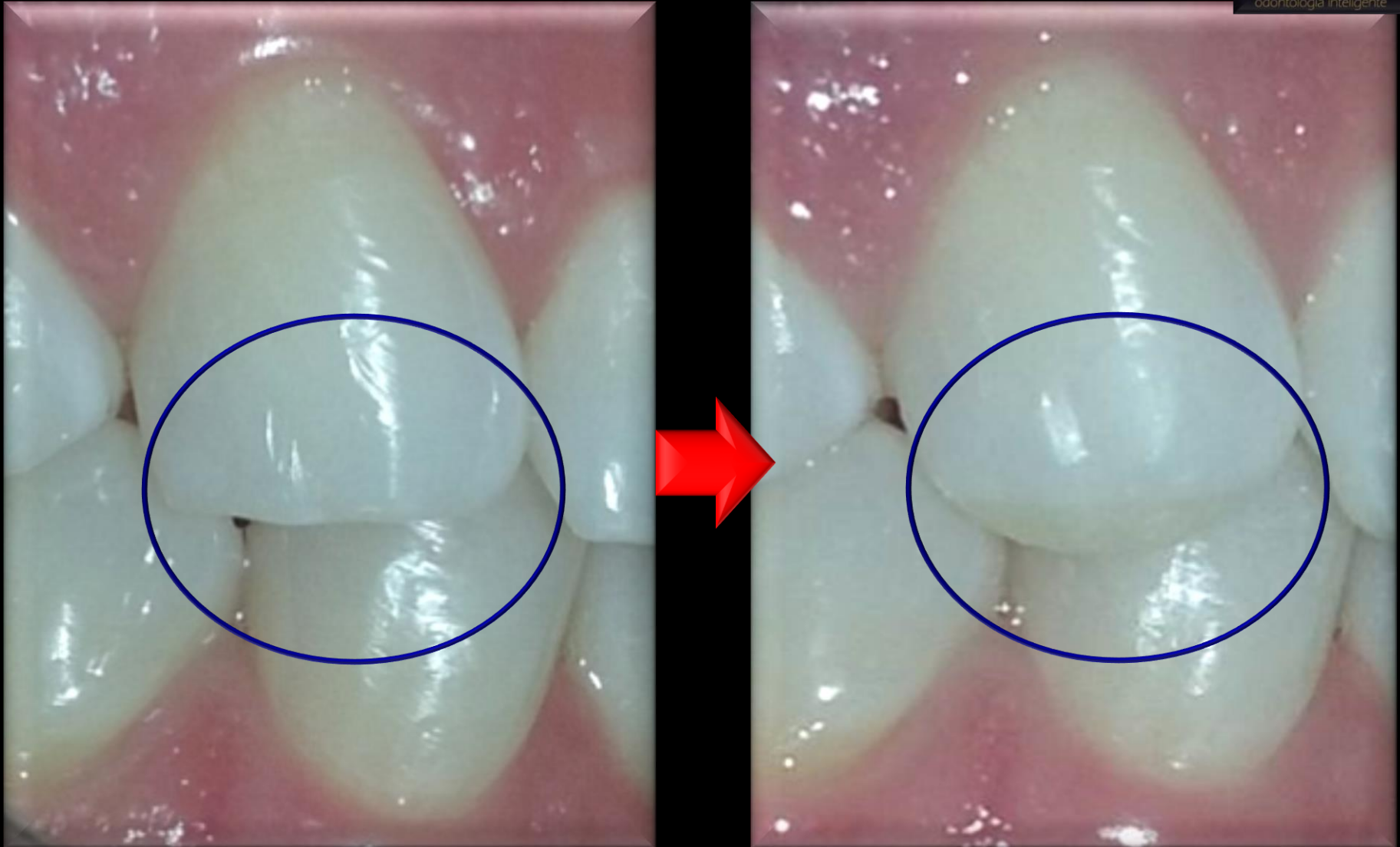

- Após 25 minutos

#8 Recuperação anatômica de desgaste por bruxismo



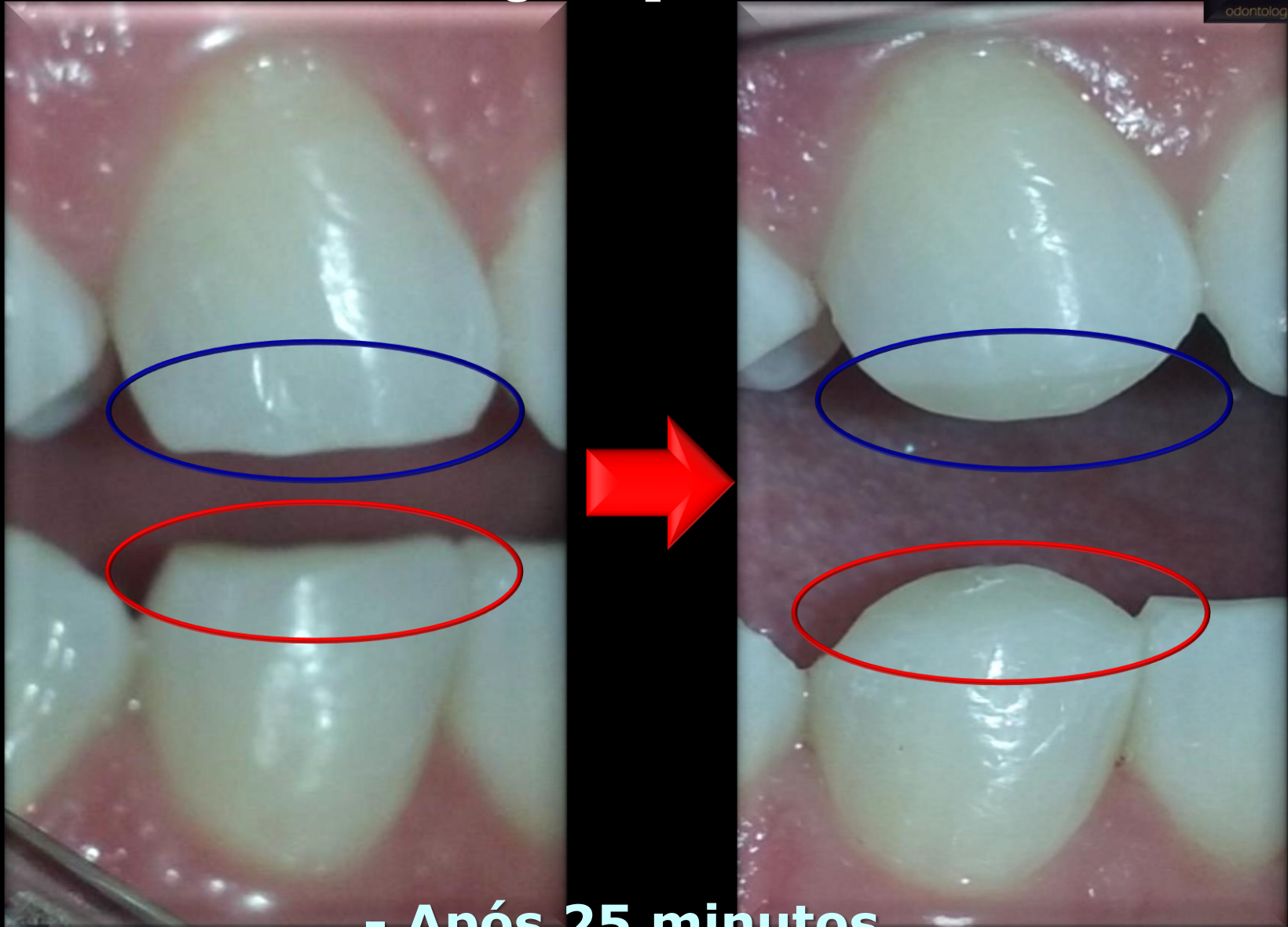

- Após 25 minutos

Casos Clínicos

Recomposição de superfície
incisal somente por desgaste
seletivo, **sem** acréscimo de resina.



#9 Recomposição de
superfície incisal somente
por desgaste seletivo, **sem**
acréscimo de resina.



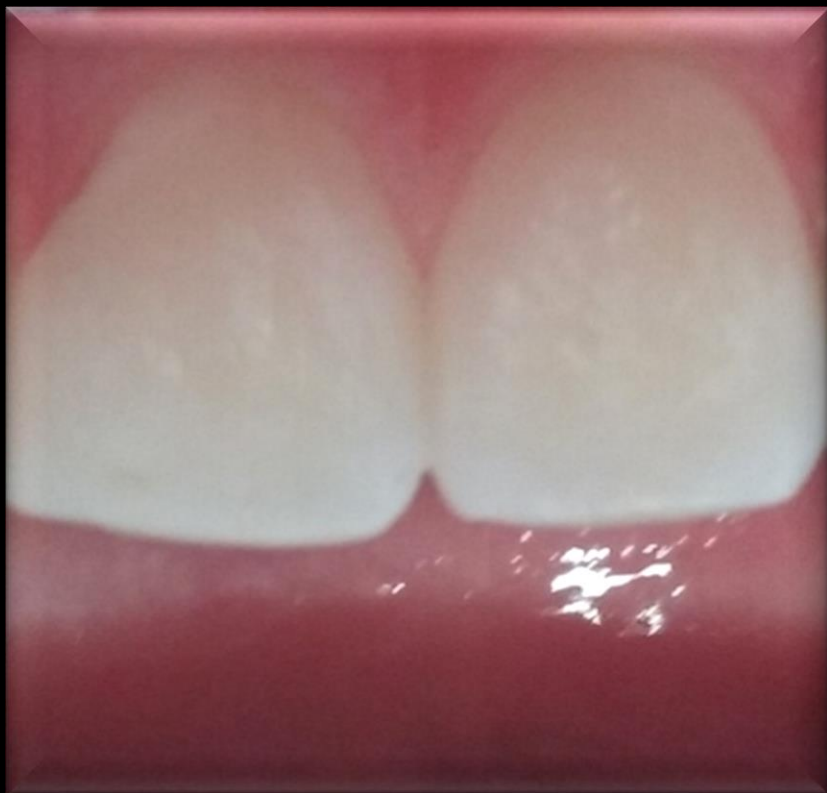

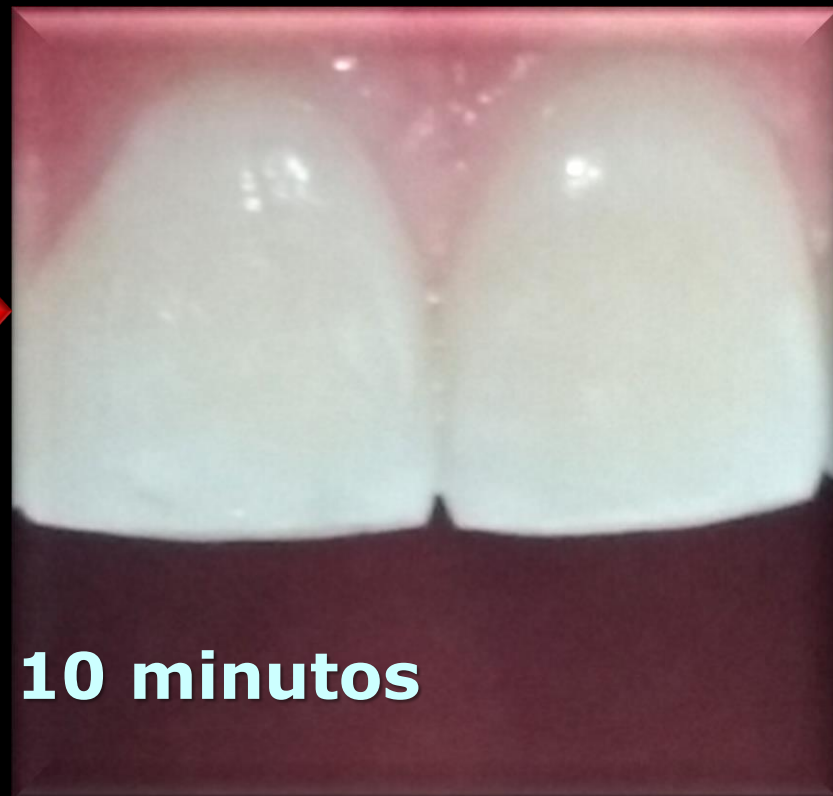

- Após 10 minutos

Casos Clínicos

**Recomposição de superfície
incisal por desgaste seletivo “e”
acréscimo de resina.**



#10a Recomposição de superfície incisal por desgaste seletivo “e” acréscimo de resina.



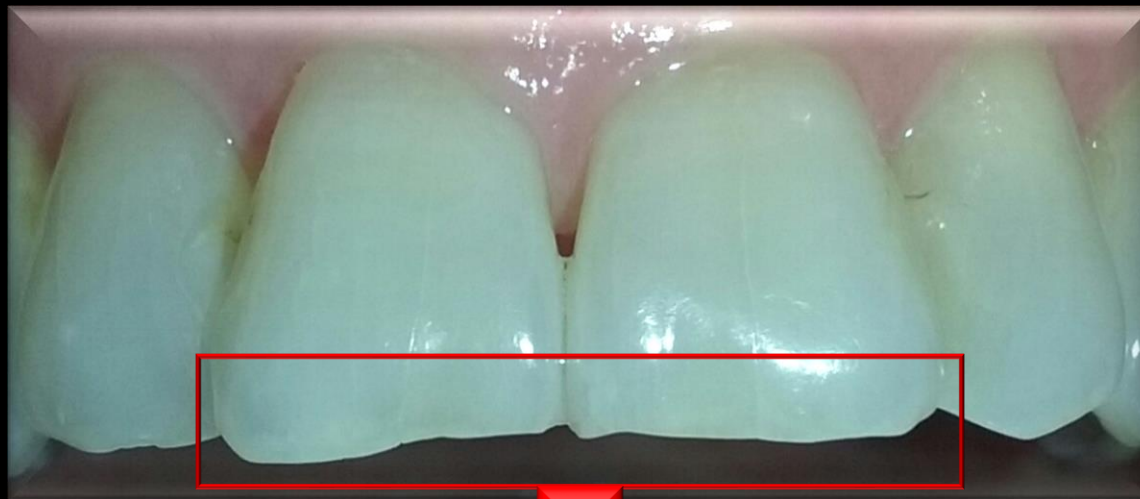

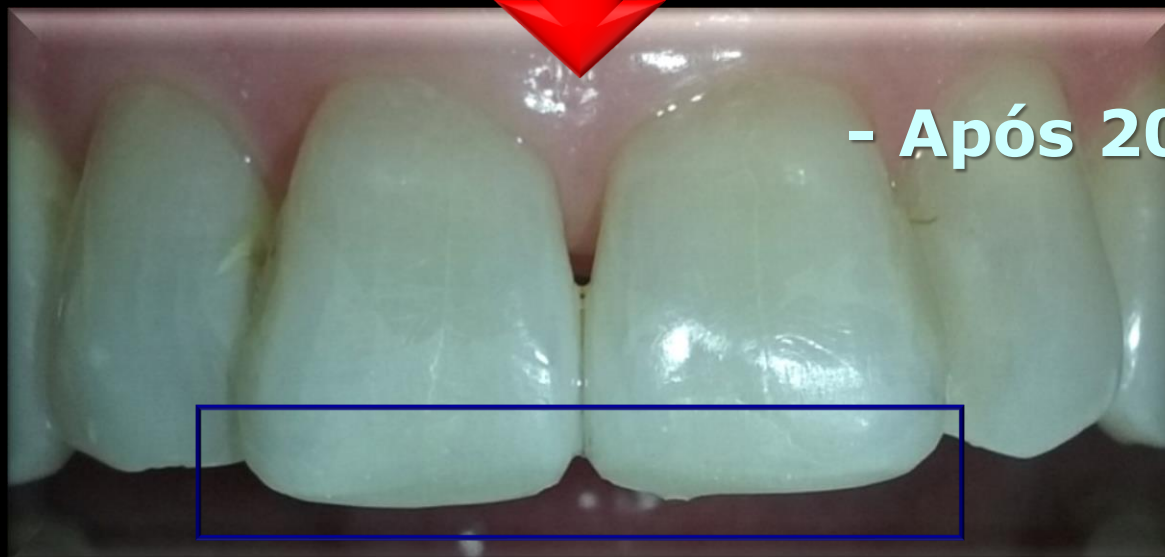

- Após 20 minutos

#10b Recomposição de superfície incisal por desgaste seletivo “e” acréscimo de resina.



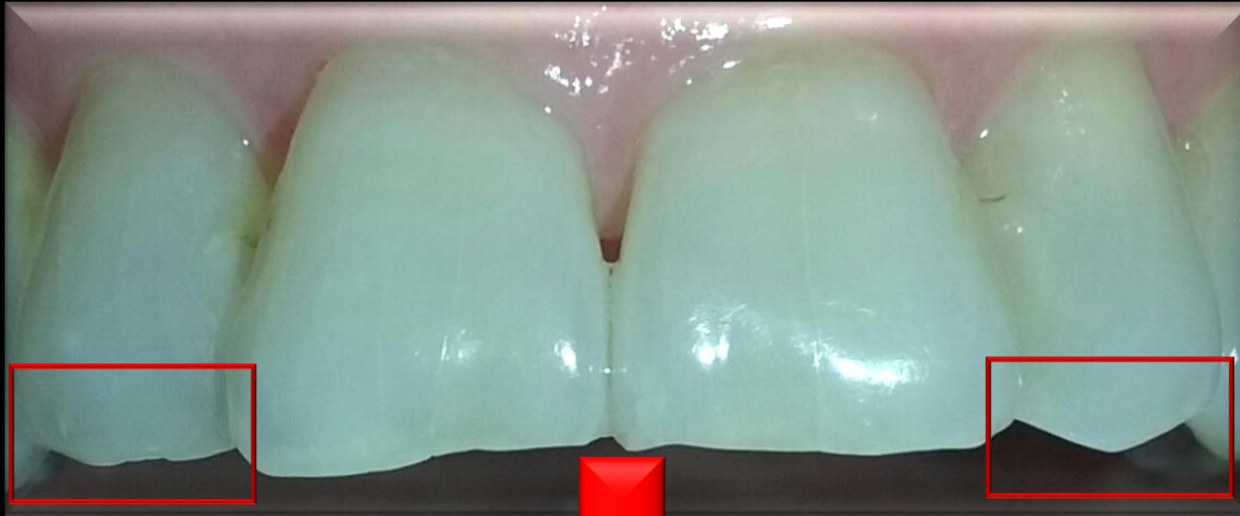

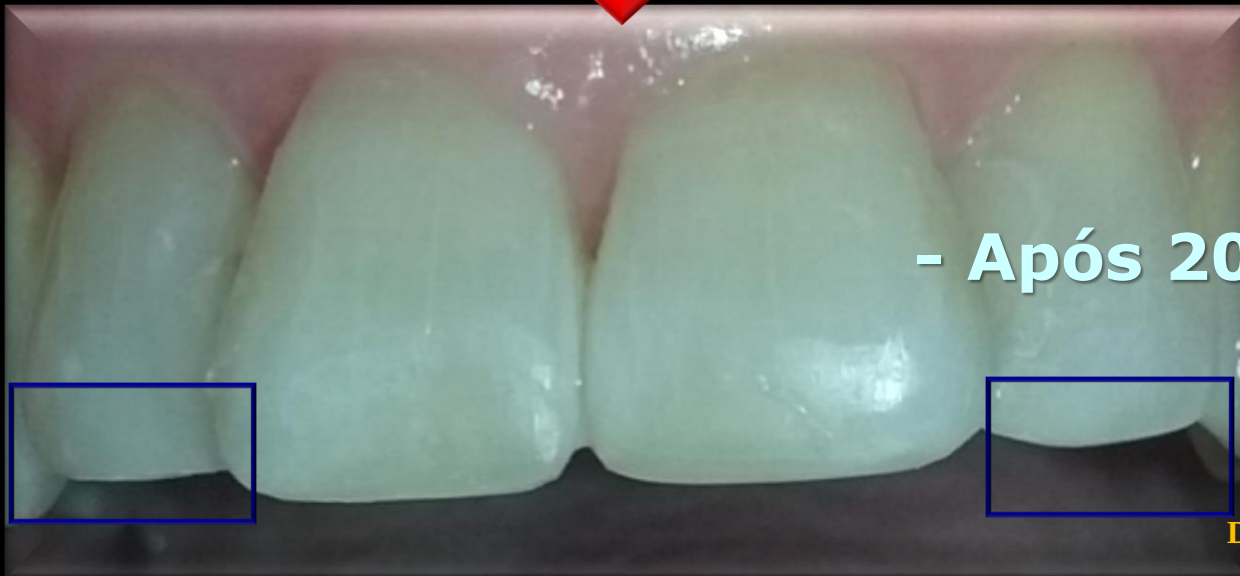

- Após 20 minutos